3B - Neurone et fibre musculaire : la communication nerveuse  
**LES CONSEQUENCES POSSIBLES D'UN ACCIDENT VASCULAIRE CEREBRAL**

Document de secours



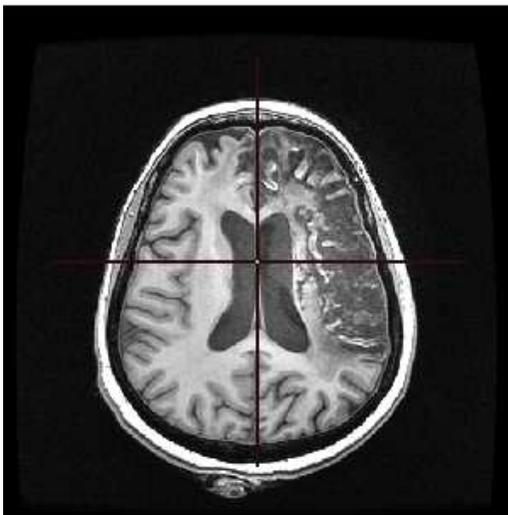

IRM anatomique Monsieur H (coupe axiale)



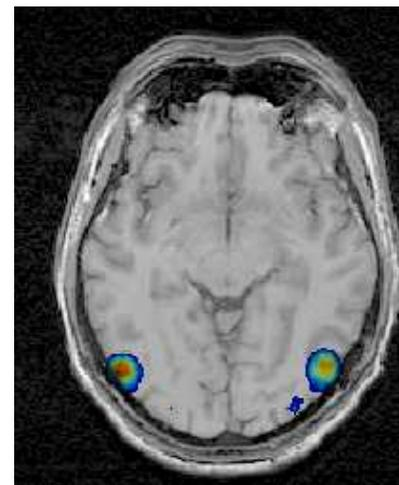

IRM sujet 131321 fonction Vision Mouvements (coupe axiale)



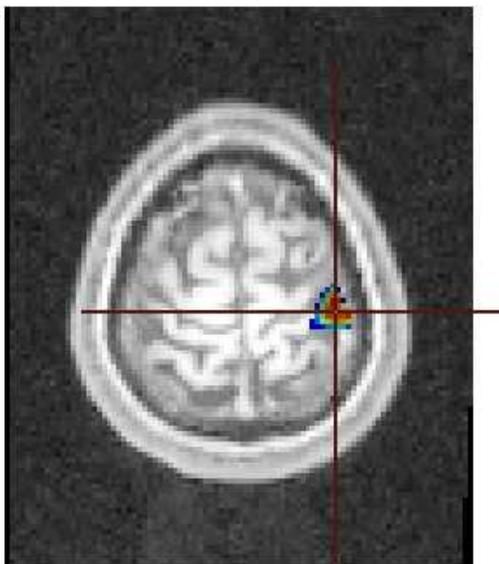

IRM sujet 13112 fonction Motricite Main Gauche Versus Droite (coupe axiale)



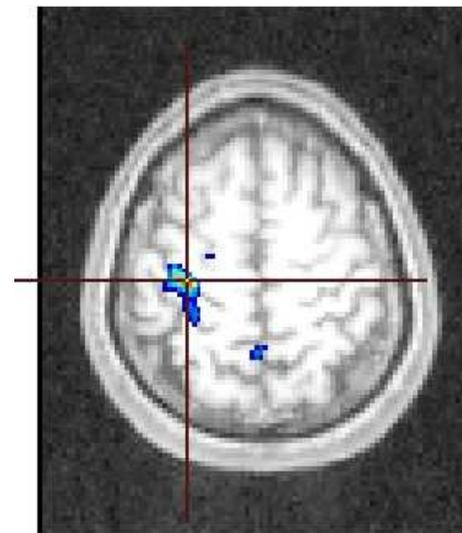

IRM sujet 13112 fonction Motricite Main Droite Versus Gauche (coupe axiale)